

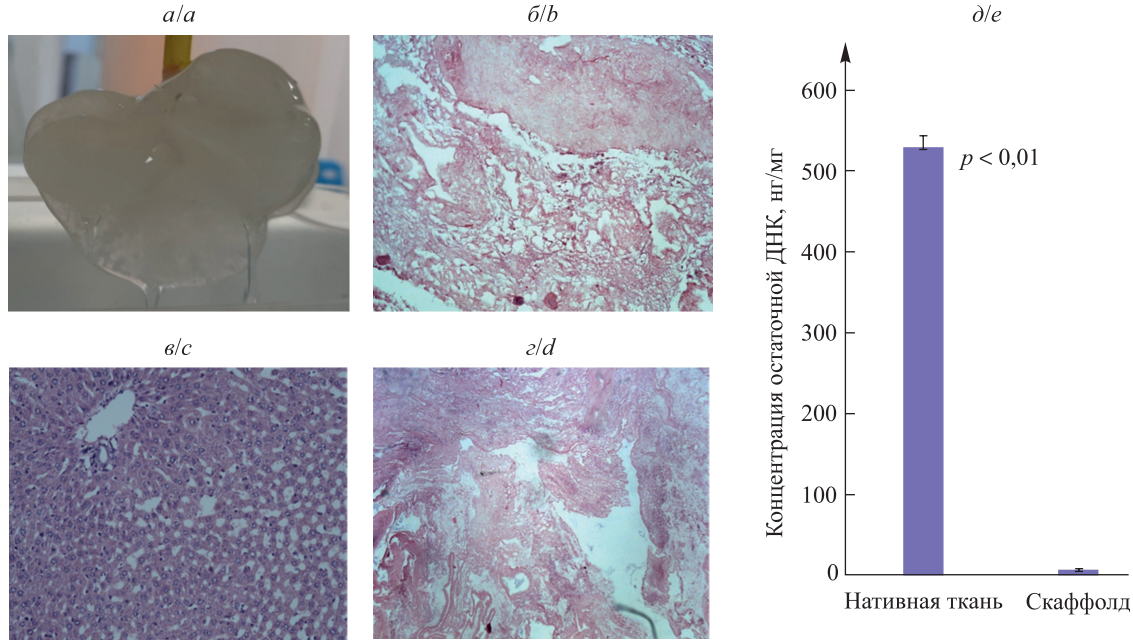


Рис. 1. Внешний вид (а) и гистологическая структура скаффолда (б – нативная ткань, увеличение $\times 20$; в – децеллюляризованная ткань, увеличение $\times 20$; г – децеллюляризованная ткань, увеличение $\times 5$; окраска гематоксилином и эозином, световая микроскопия), содержание остаточной ДНК (д)

Fig. 1. The appearance (a) and the histological structure of the scaffold (b – native tissue, magnification $\times 20$; c – decellularized tissue, magnification $\times 20$; d – decellularized tissue, magnification $\times 5$; hematoxylin eosin staining, light microscopy), residual DNA content (e)