*a/a*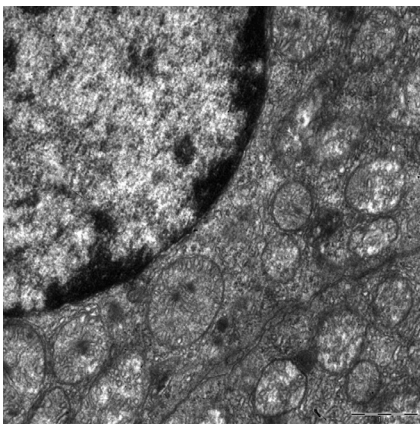 *б/б*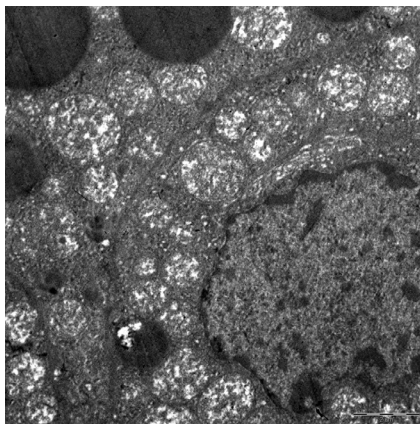 *в/в*

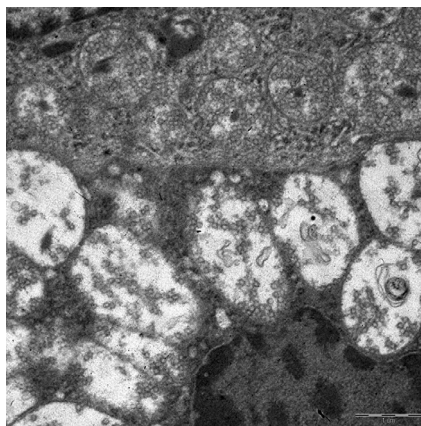

*Рис. 1.* Структура митохондрий кортикостероцитов клубочковой (а), пучковой (б) и сетчатой (в) зон коркового вещества надпочечников крысы в пубертатном периоде

*Fig. 1.* Mitochondria structure in adrenal cortical cells of zona glomerulosa (a), zona fasciculata (b) and zona reticularis (c) in pubertal rats