

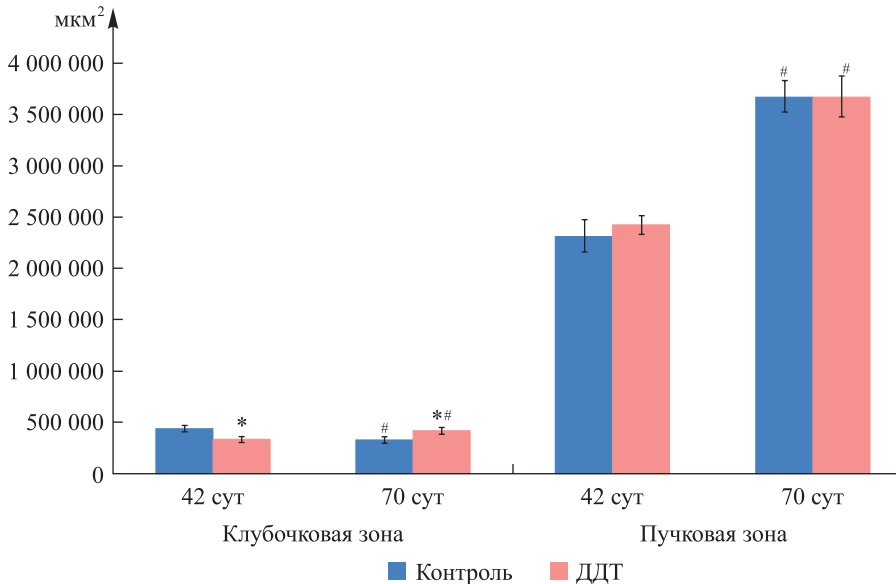


Рис. 1. Отличия возрастных изменений размеров клубочковой и пучковой зон у крыс, развивавшихся при воздействии эндокринного дисраптора ДДТ ($M \pm m$; * – $p < 0,01$ при сравнении с контрольной группой; # – $p < 0,01$ при сравнении с предыдущим сроком исследования)

Fig. 1. Differences in age-dependent changes in sizes of zona glomerulosa and zona fasciculata in rats developmentally exposed to endocrine disruptor DDT ($M \pm m$; * – $p < 0.01$ compared to control; # – $p < 0.01$ compared to the previous term of exposure)