

*a/a**б/б*

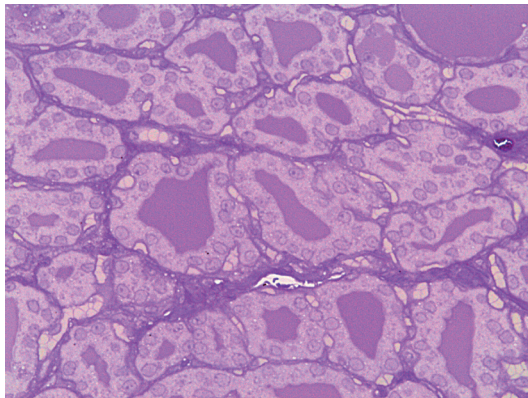

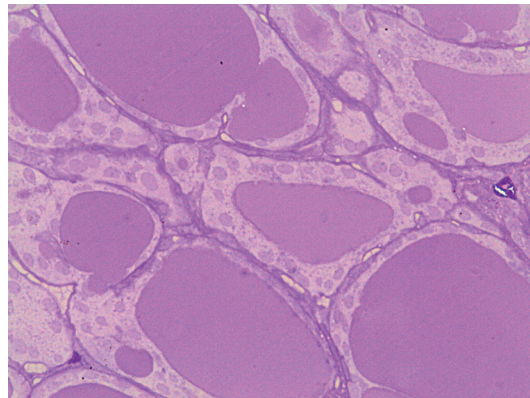

Рис. 4. Отличия в структуре щитовидной железы крыс, подвергавшихся воздействию низких доз эндокринного дисраптора ДДТ с половозрелого возраста (*а*) и с первых суток после рождения (*б*) в течение 10 нед.:
а – паренхима представлена фолликулами малого размера с высоким содержанием ШИК-положительного тиреоглобулина;
б – фолликулы более крупные, менее выраженная ШИК-реакция тиреоглобулина (полутонкие срезы, окраска по Ягловой, увеличение $\times 400$)

Fig. 4. Differences in thyroid histology of rats after 10-weeks exposure to low doses of endocrine disruptor DDT since maturation (*a*) and since birth (*b*):
a – thyroid parenchyma demonstrates prevalence of smaller follicles with higher content of PAS-positive thyroglobulin; *b* – enlarged of follicles with less PAS-positive thyroglobulin (semithin sections, Yaglova's stain, magnification $\times 400$)