a/a



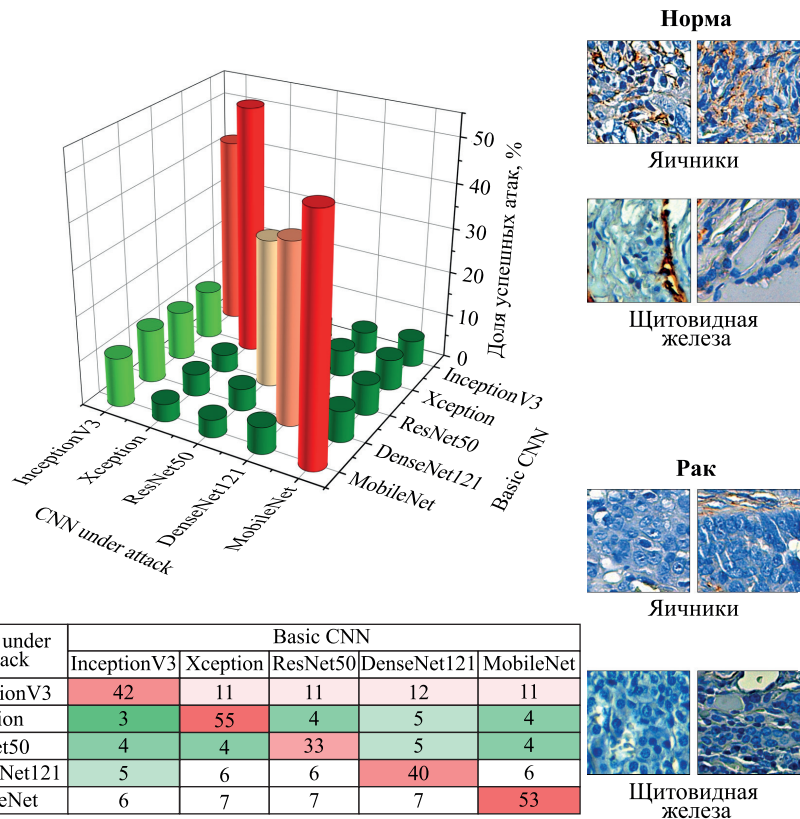

b/b

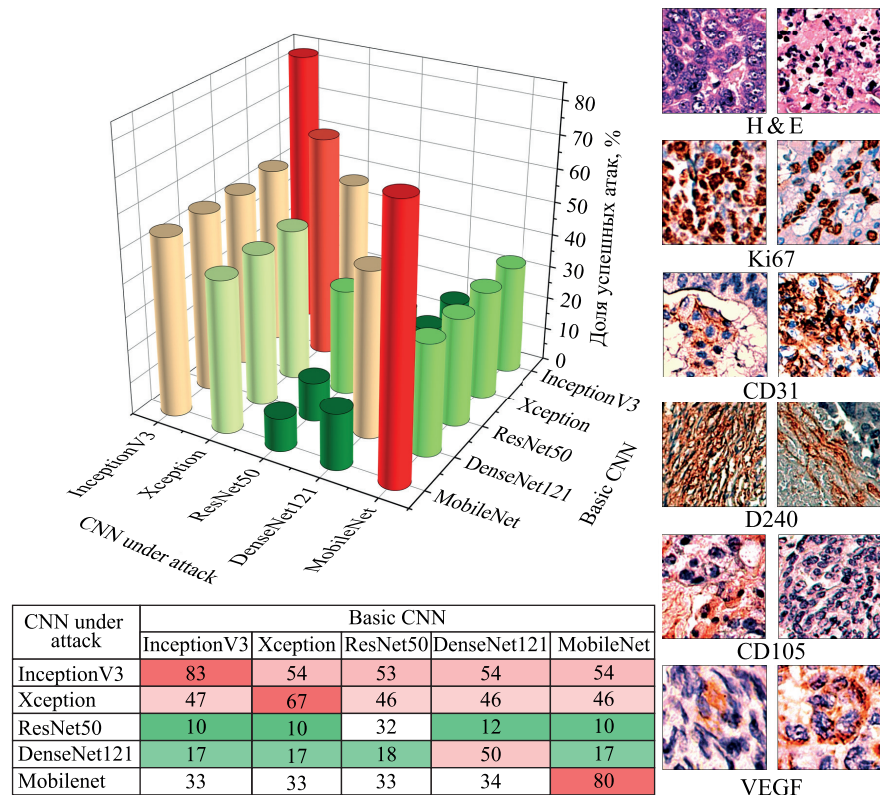

Рис. 5. Доли успешных атак по методу черного ящика при распознавании набора H-OV-TH гистологических изображений норма/рак по результатам биопсии яичников и щитовидной железы (а) и шести классов гистологических изображений, окрашенных различными иммуногистохимическими препаратами (б)

Fig. 5. The percentage of successful black box attacks for image dataset H-OV-TH of histology images of the norm and malignant tumors in thyroid glands and the ovary (a) and classification images of the H-ST dataset containing histology images stained with the help of six different immuno-histochemical antibodies (b)